

Caso clínico

Marta Pombo Jiménez

Hospital Costa del Sol

Marbella (Málaga)

Antecedentes personales

- No FRCV
- Hipotiroidismo
- Osteoporosis. Hernias discales a nivel lumbar y cervicas.
- Fisura de pelvis en 2014
- IQ: hernia inguinal izquierda

Historia actual

- Cuadro viral autolimitado dos semanas antes del ingreso
- Clínica de tres días de evolución: episodios de dolor centrotorácico opresivo irradiado a hombros y espalda, con sensación de pesadez en ambos brazos.
- Exploración física sin datos de ICC.
- ECG: RS. BRDHH. Sin alteraciones de la repolarización
- Pico CPK/MB: 1246/586.
- Estabilidad clínica con tto antiisquémico. Se solicita coronariografía preferente.

Coronariografía

- TCI sin lesiones
- Cx: Estenosis severa larga en Cx media.
- DA: Lesión moderada en tercio medio.
- Dominante, de gran calibre y desarrollo, sin lesiones significativas
- Tratamiento: ACTP/DES a CX media (Orsiro 3x26mm)

Basal



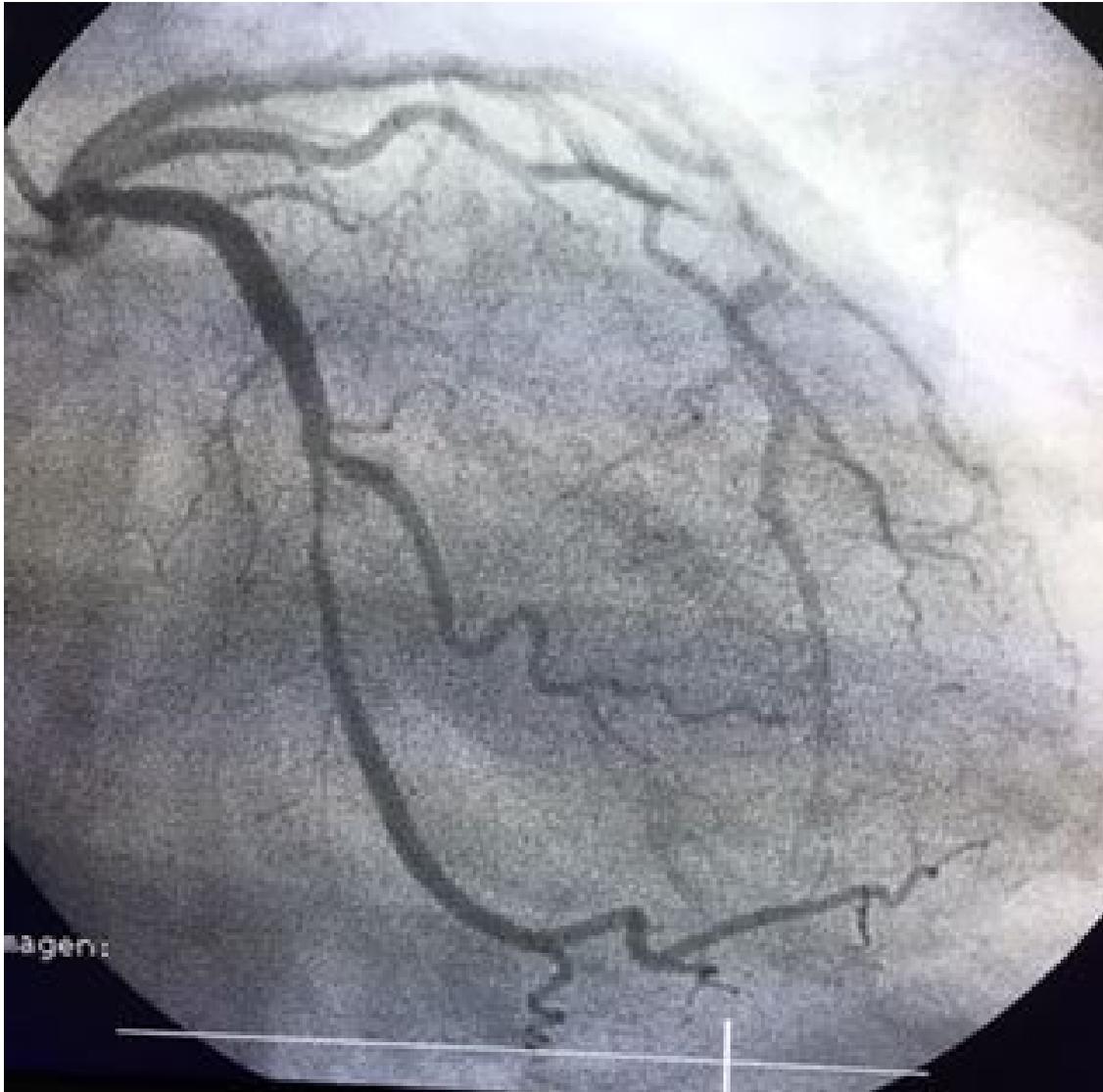

PostACTP



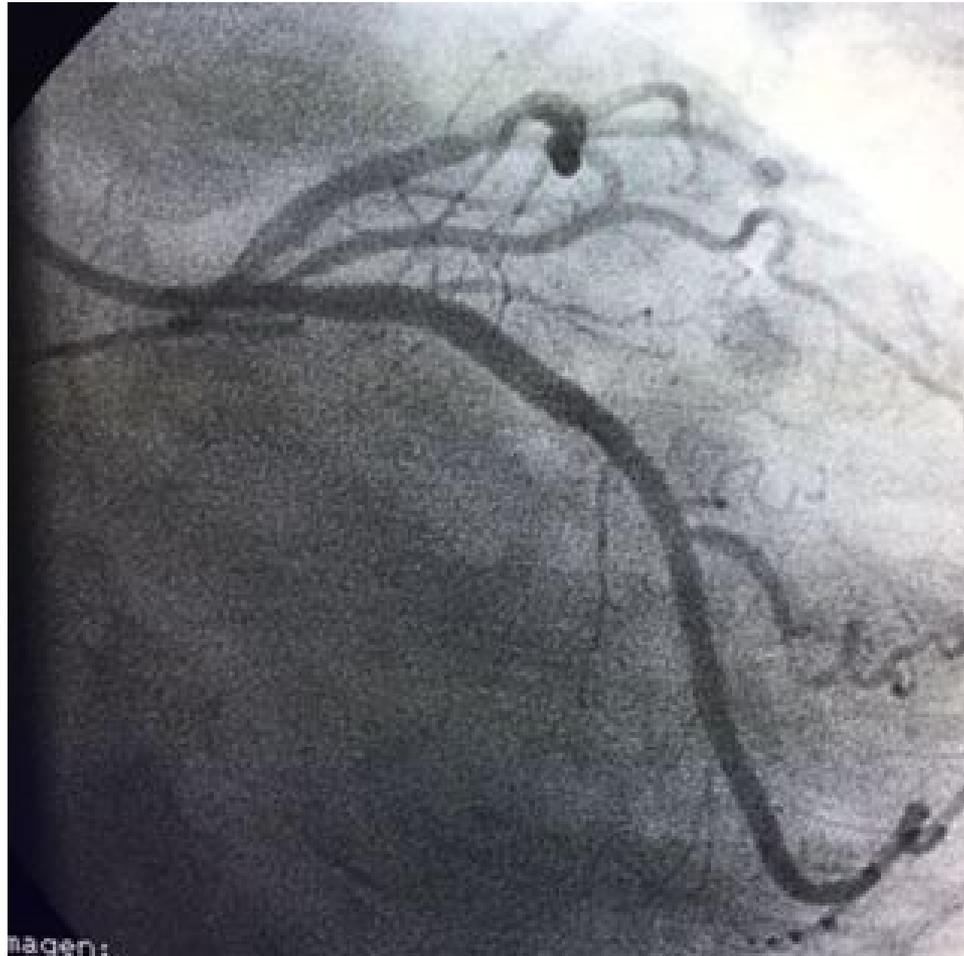

PostACTP

